



Editorial

Dr. Héctor R. Cappuccio

CASOS CLÍNICOS



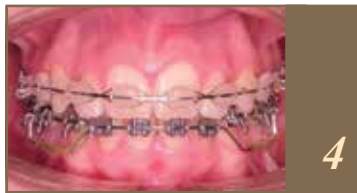

Diferentes recursos mecanicos para la recuperacion de segundos molares impactados

Different mechanics for uprighting included second molars

Dr. Gustavo Gregoret



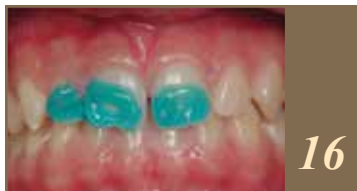

Lesiones adamantinas hipoplasicas / hipomineralizadas Reporte de Caso Clínico.

Hypoplastic / hypomineralized enamel damages. Clinical case report.

Dr. Rony Joubert



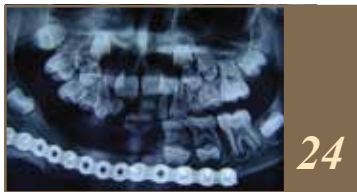

Fibroma Desmoplásico: tumor benigno, con alto potencial de infiltración local.

Desmoplastic Fibroma: benign tumor, with high local infiltration capacity.

Dra. Gabriela Cueto Rostom - Dr. Augusto Robano Navatta



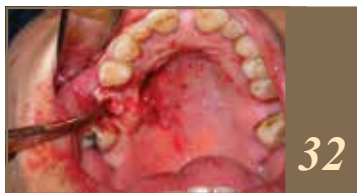

Cierre de comunicaciones bucosinusales con colgajos palatinos

Dra. Marisa Raffo - Dra. Veronica Oggiani

DIVULGACIÓN



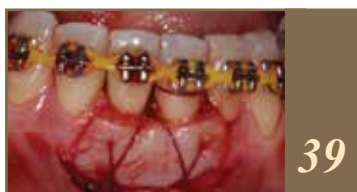

Alternativas para injertos epitelial y de tejido conjuntivo en Periodoncia – revisión de literatura

Alternatives to the epithelial and connective tissue grafts in Periodontics - literature review

Dr. Pedro Henrique Moreira Paulo Tolentino - Dr. Marcos Vinícius Moreira de Castro - Dra. Alicia Mariel Picapedra Palomeque - Dr. Rhonan Ferreira Silva